

Test radiológico

Daniel Rodríguez D., Jorge Contardo P., Francisca Araya C.

Centro de Imagenología, HCUCH.

Paciente de 15 años, sexo femenino, que consulta al Servicio de Emergencia por dolor abdominal y constipación. Se solicita una tomografía computada de abdomen y pelvis por sospecha de abdomen agudo, de la cual se presenta a continuación su correspondiente topograma:



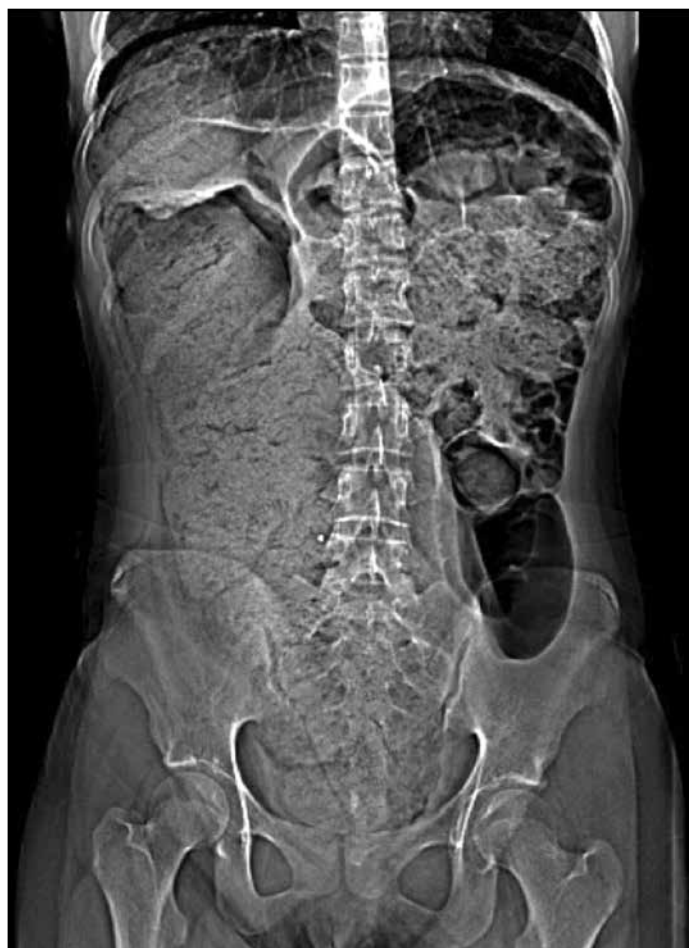

¿Cuál es el diagnóstico?

(Ver resultado en página 245)